PROVA PRATICA N.2

CASO 1

**Femmina di 56 anni
Neoplasia renale di cm 3,5
al polo superiore rene sx**



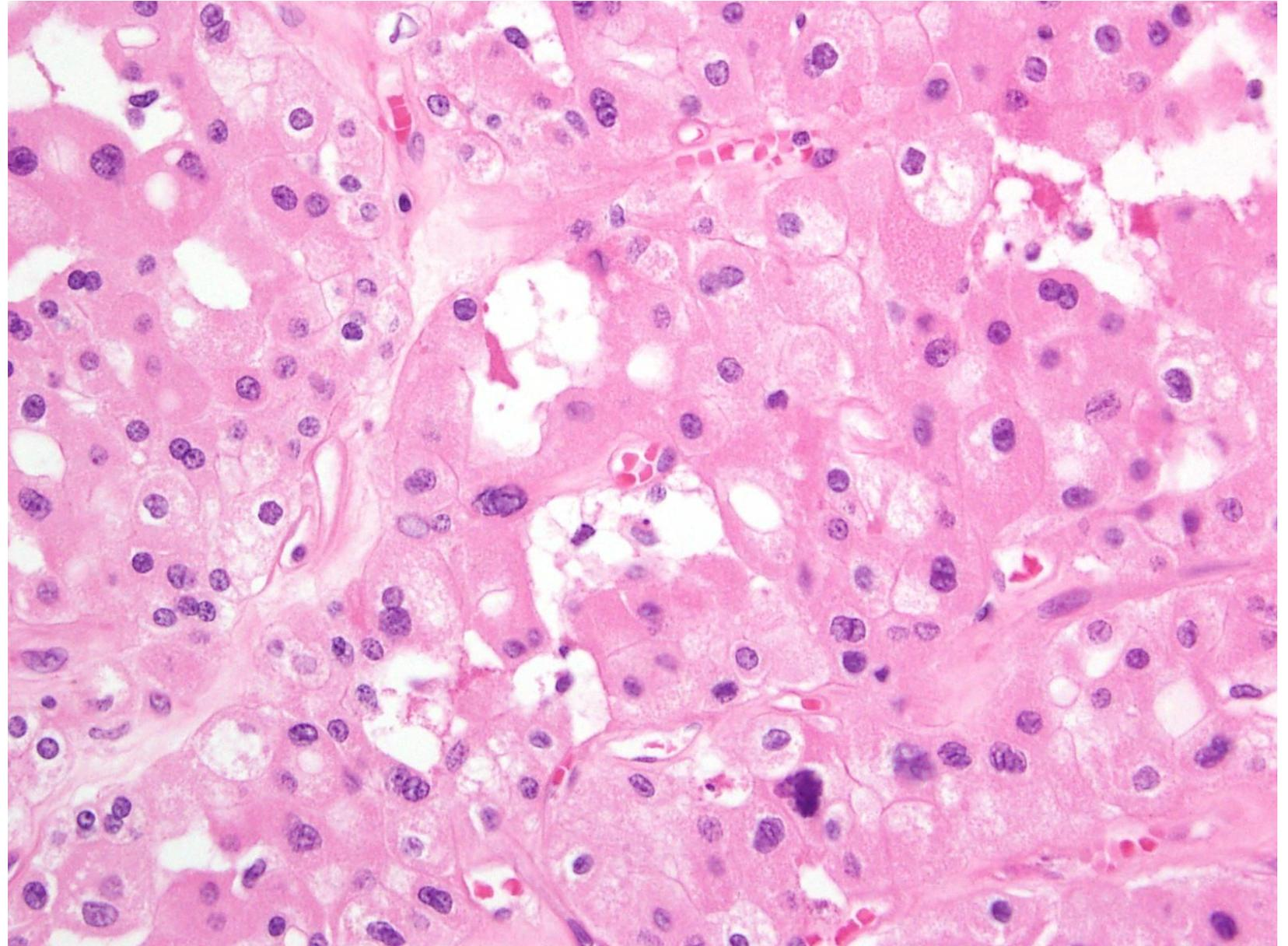

CASO 2

Femmina di 53 anni con storia di
adk polmone nel 2004 e nel 2012
(bilaterale) trattato chirurgicamente

Dopo 5 anni neoplasia mammaria dx
di 28 mm



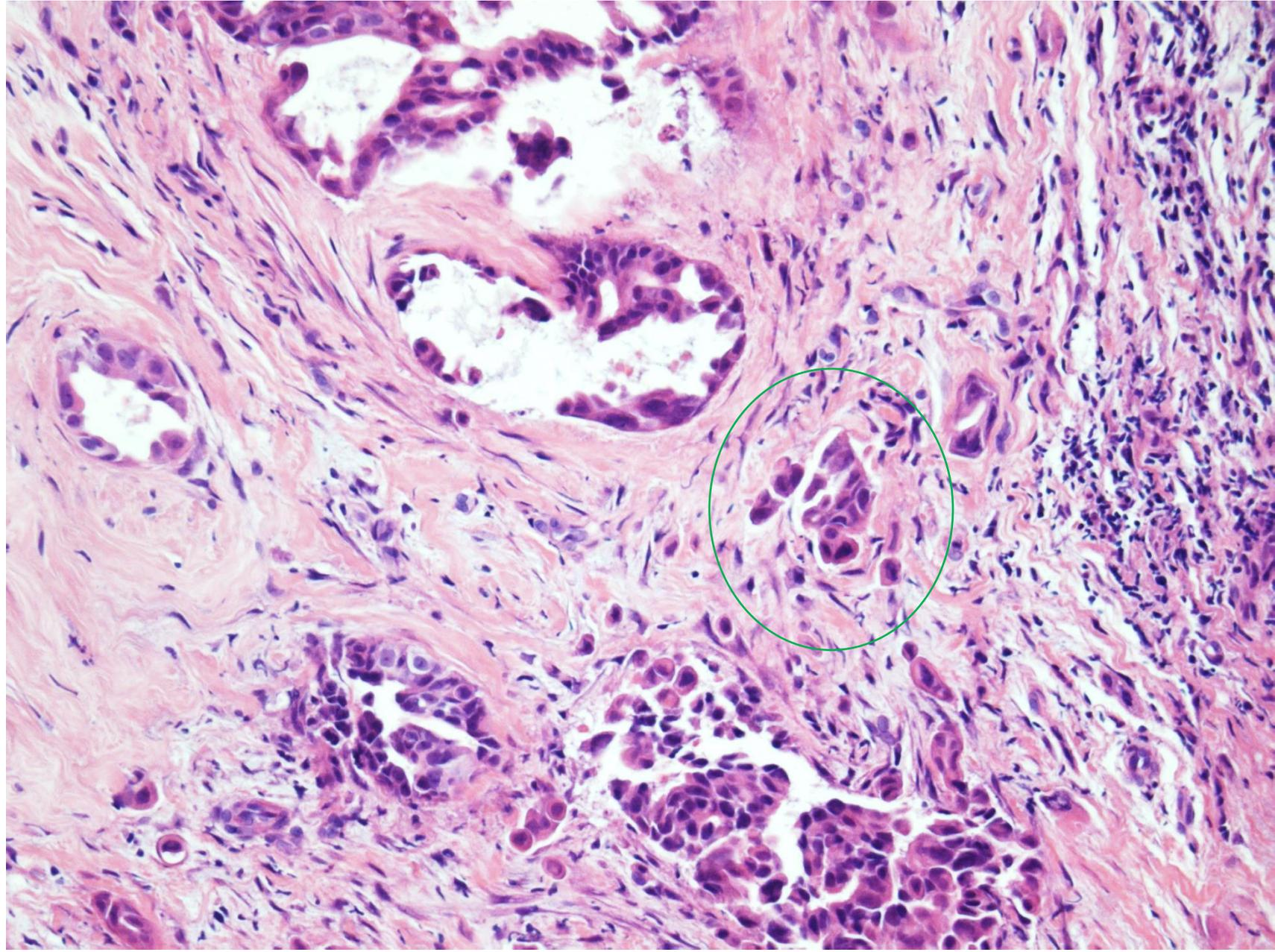

CASO 3

**Nodulo miometriale di
cm 3 in perimenopausa**



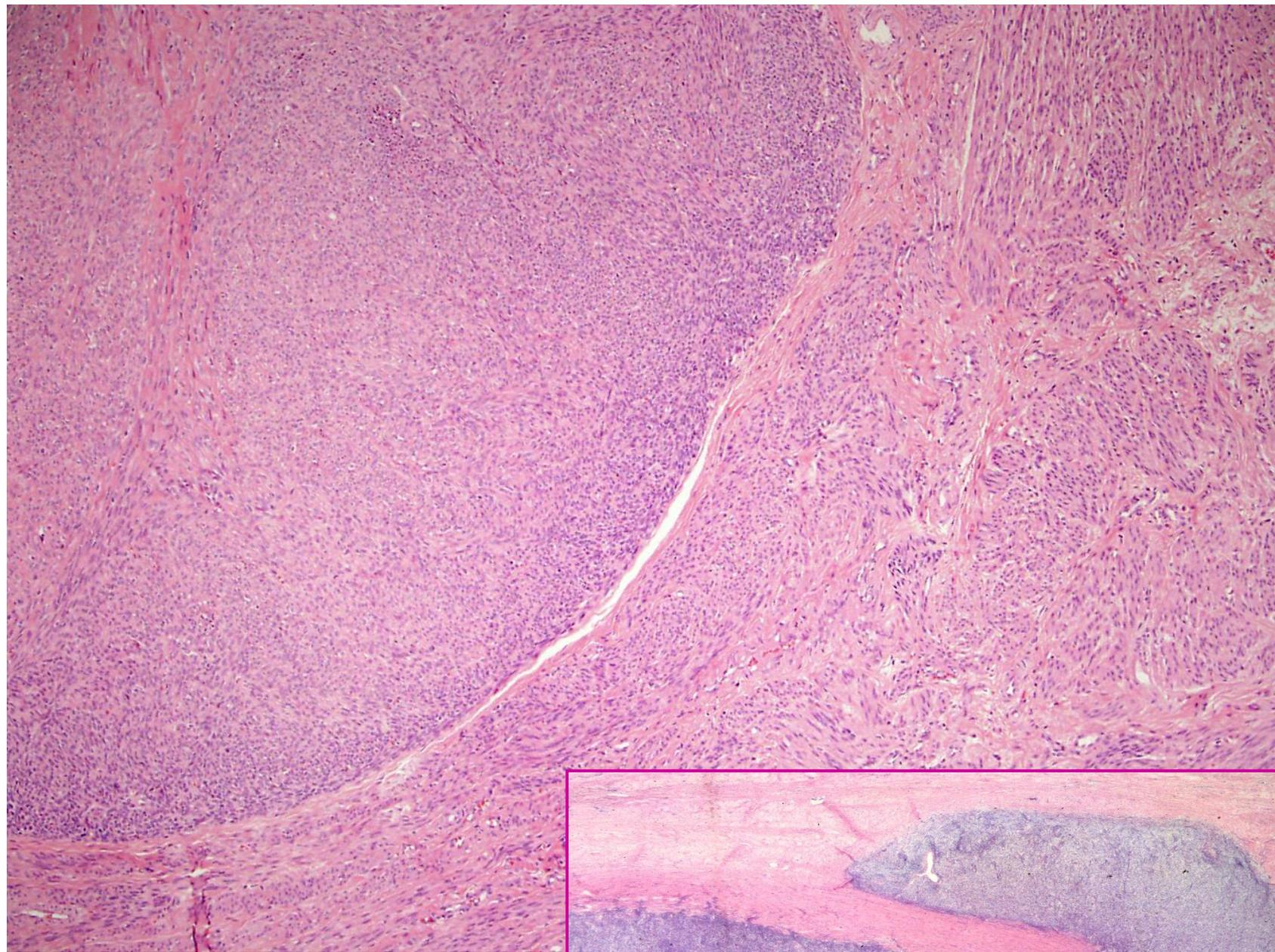

CASO 4

**Maschio di 48 anni
Linfoadenopatia
laterocervicale
bilaterale**



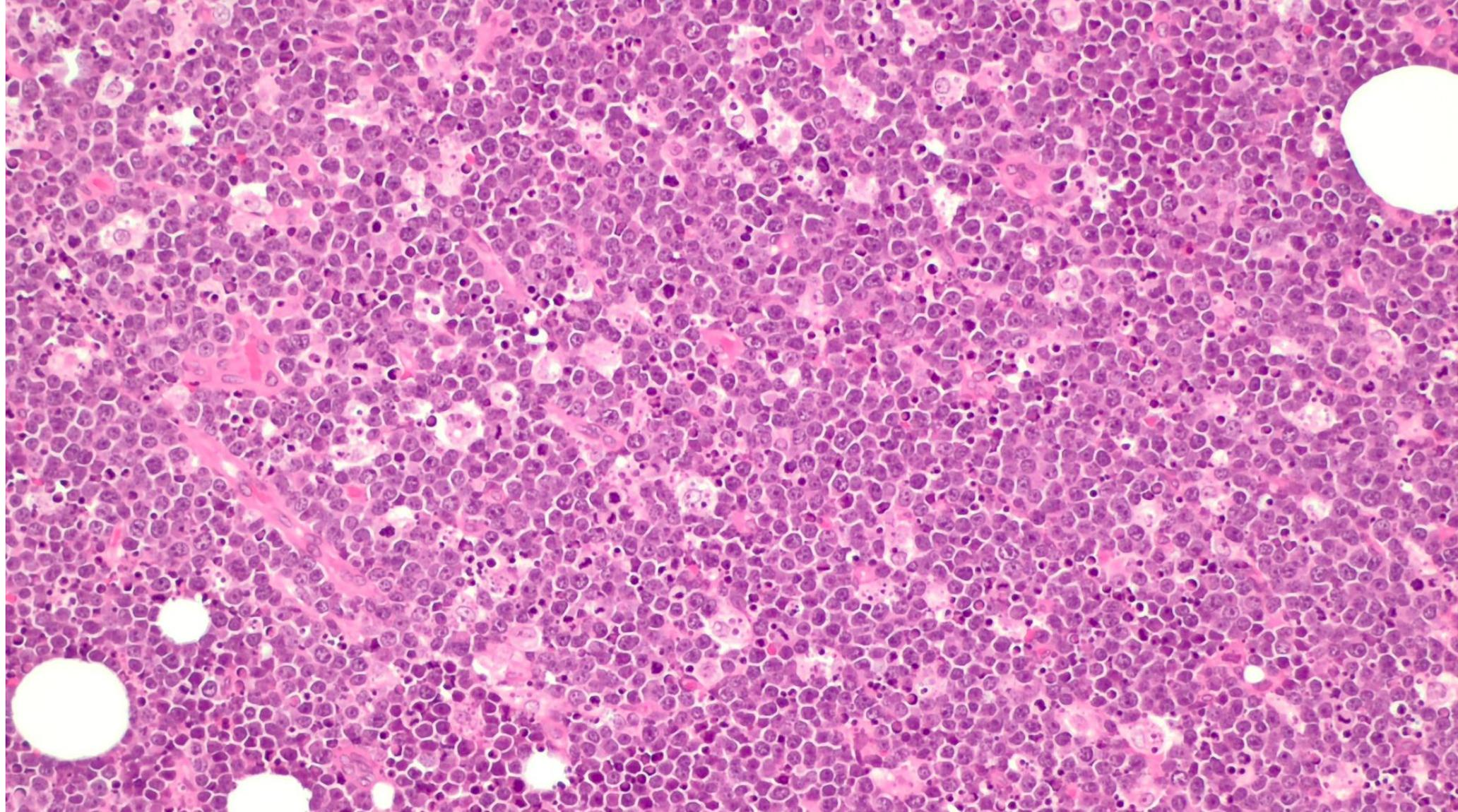

CASO 5

maschio di 67 anni

Tiroide con nodulo lobo dx di cm 3 e consensuali linfoadenomegalie

