PROVA PRATICA N.3

CASO 1

Neoplasia ovarica solida di cm 5
Paziente nota per endometriosi



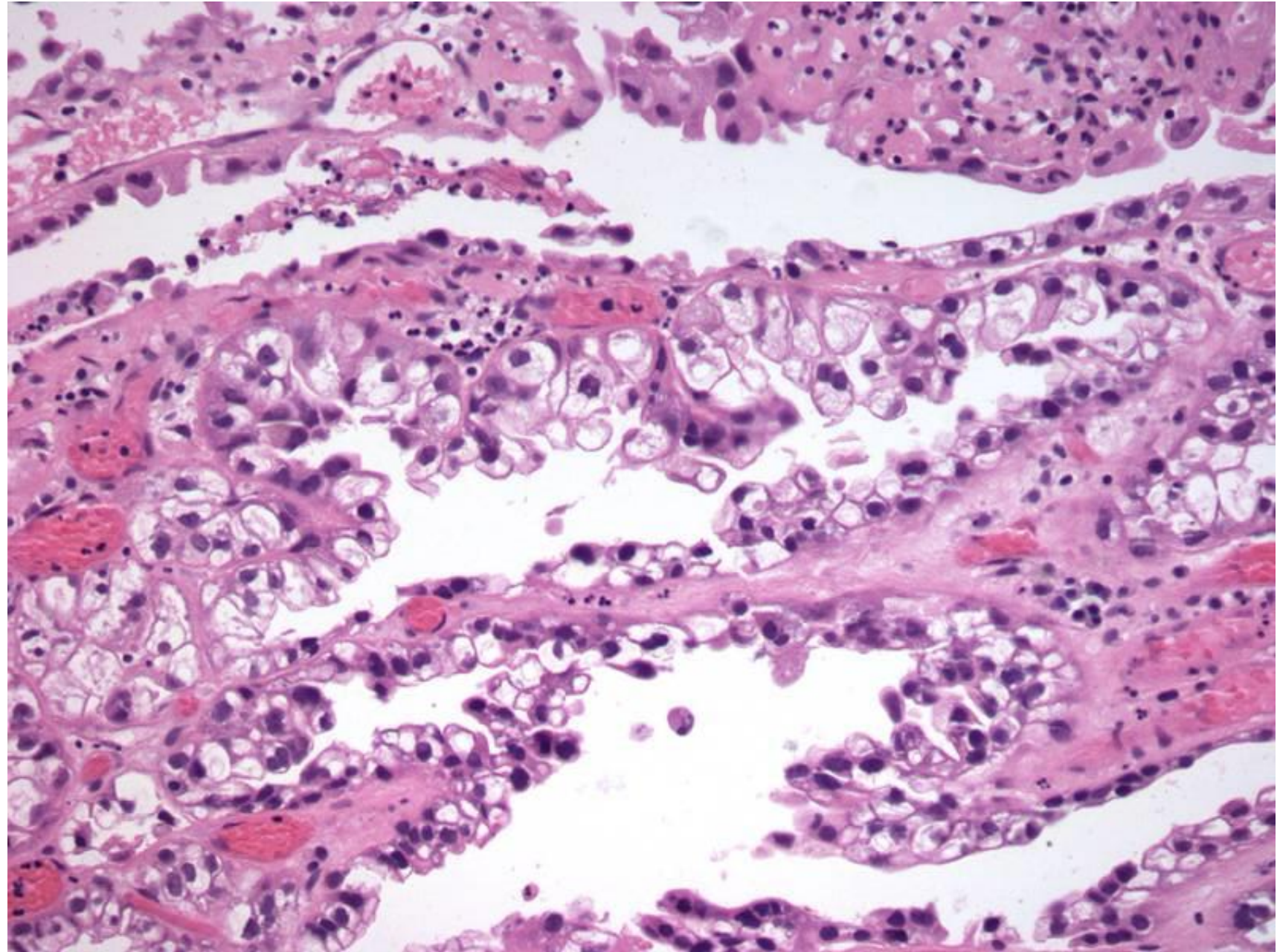

CASO 2

Femmina di 61 anni

**Neoplasia renale di cm 3
mediorenale dx**

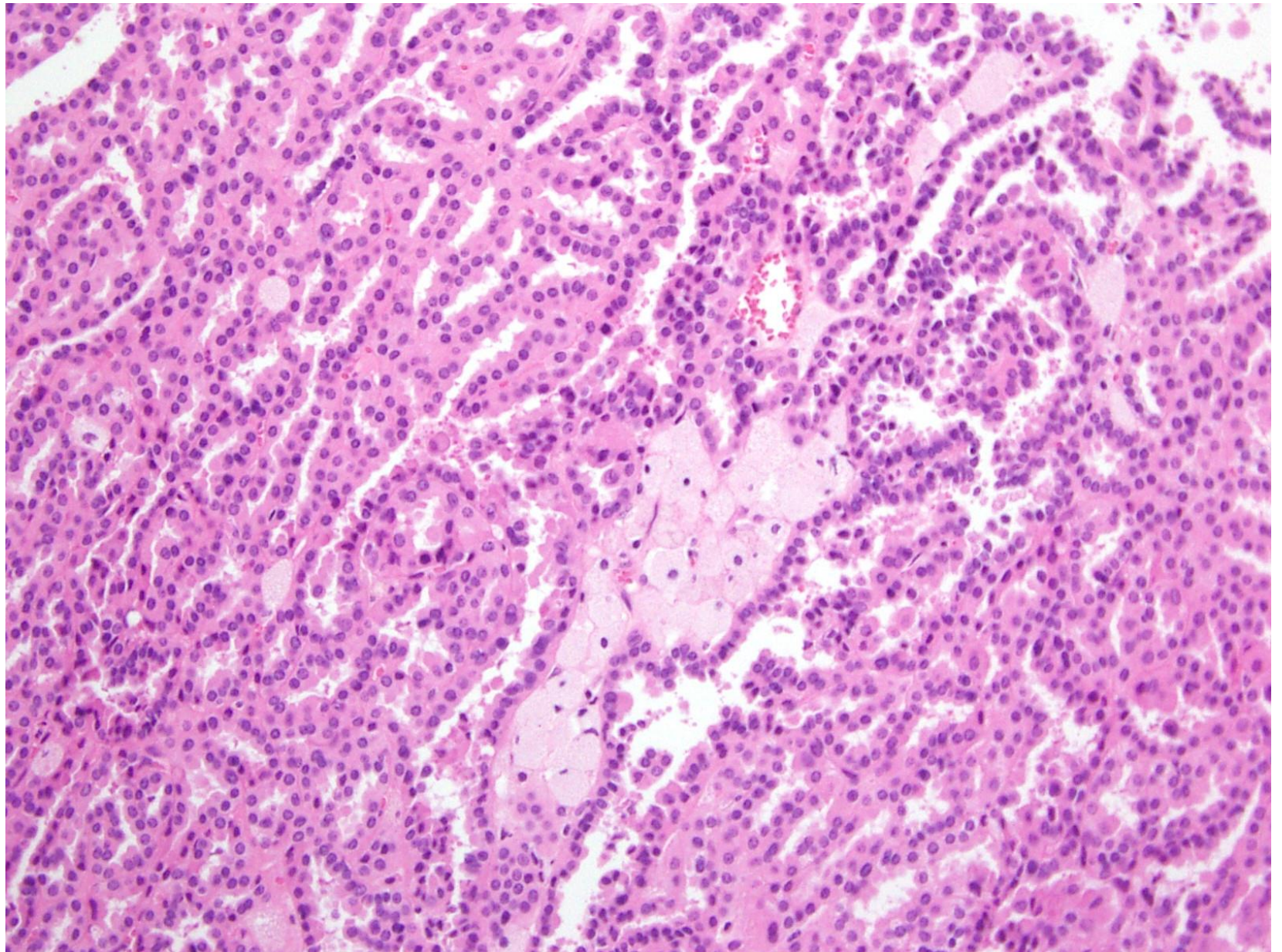

CASO 3

paziente trapiantato nel 2012

GRAFT non funzionante →

Esegue biopsia renale



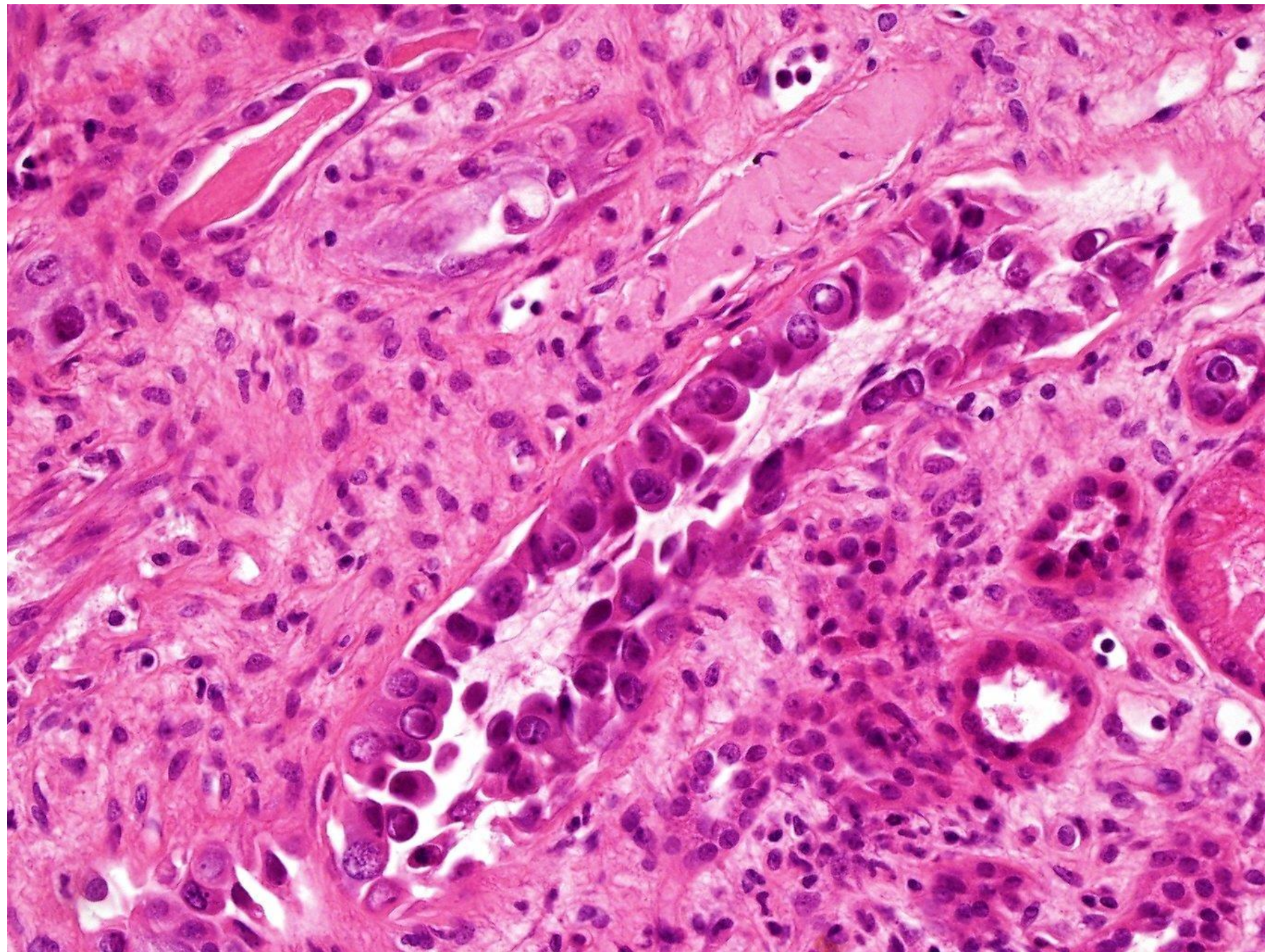

CASO 4

Maschio di 76 anni

Noduli multipli sierosa ileale



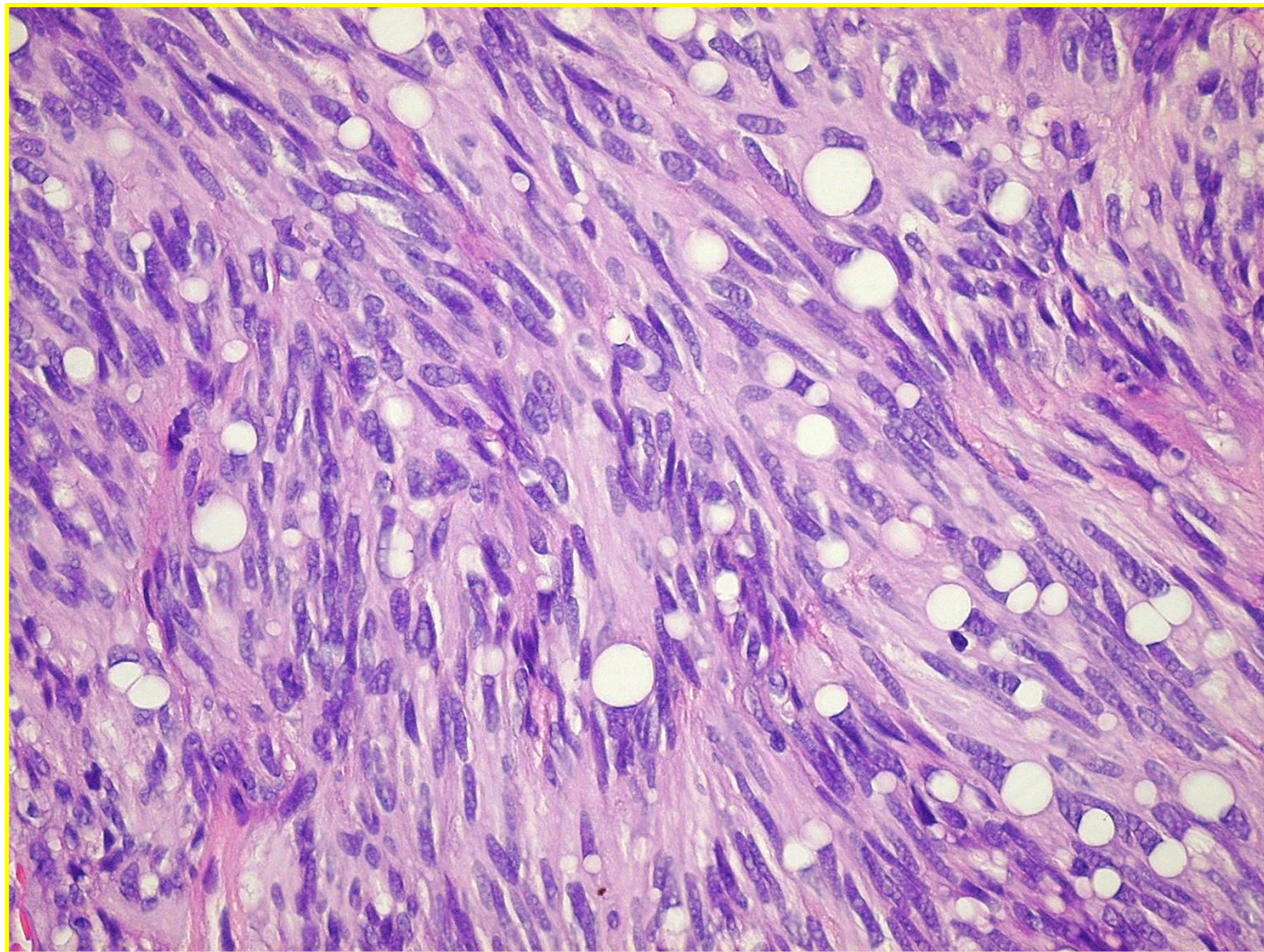

CASO 5

FNAC tiroide, lobo destro
Nodulo ipoecogeno
con mCA++

